# Observation de lames minces d'intestins grêles de souris au microscope



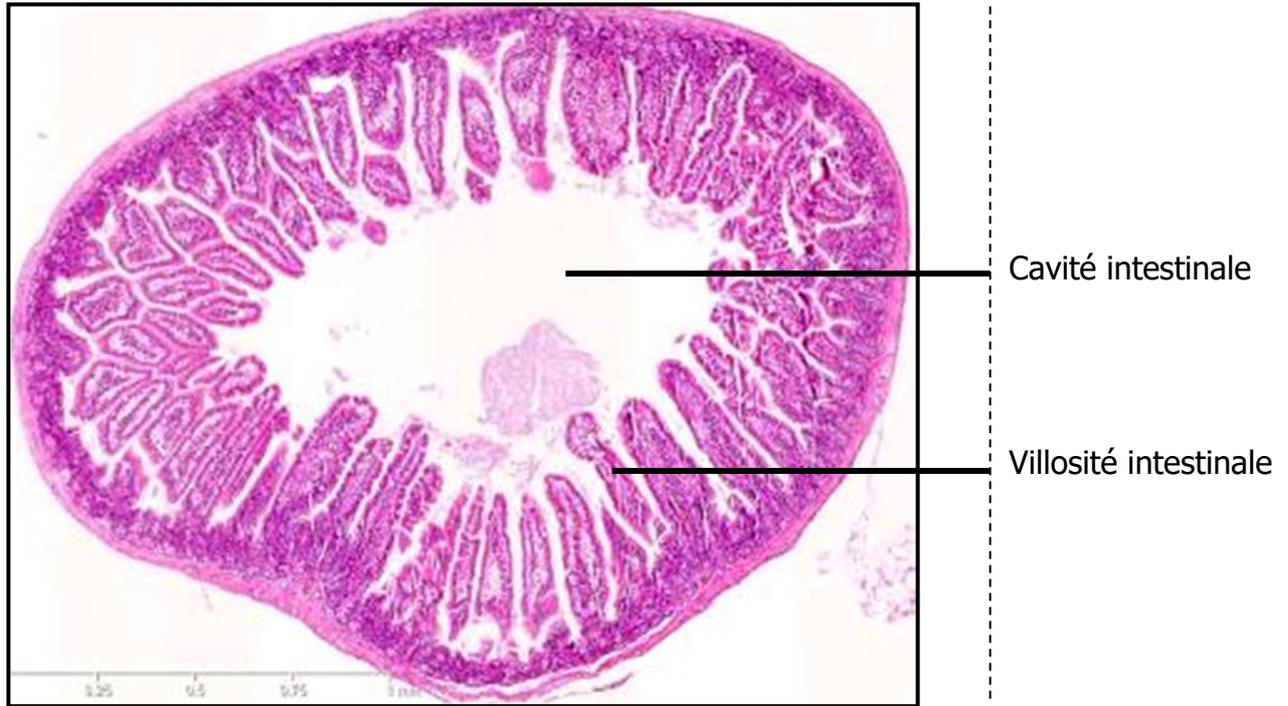

*Lame mince d'intestin grêle observée au petit grossissement du microscope optique (x40)*



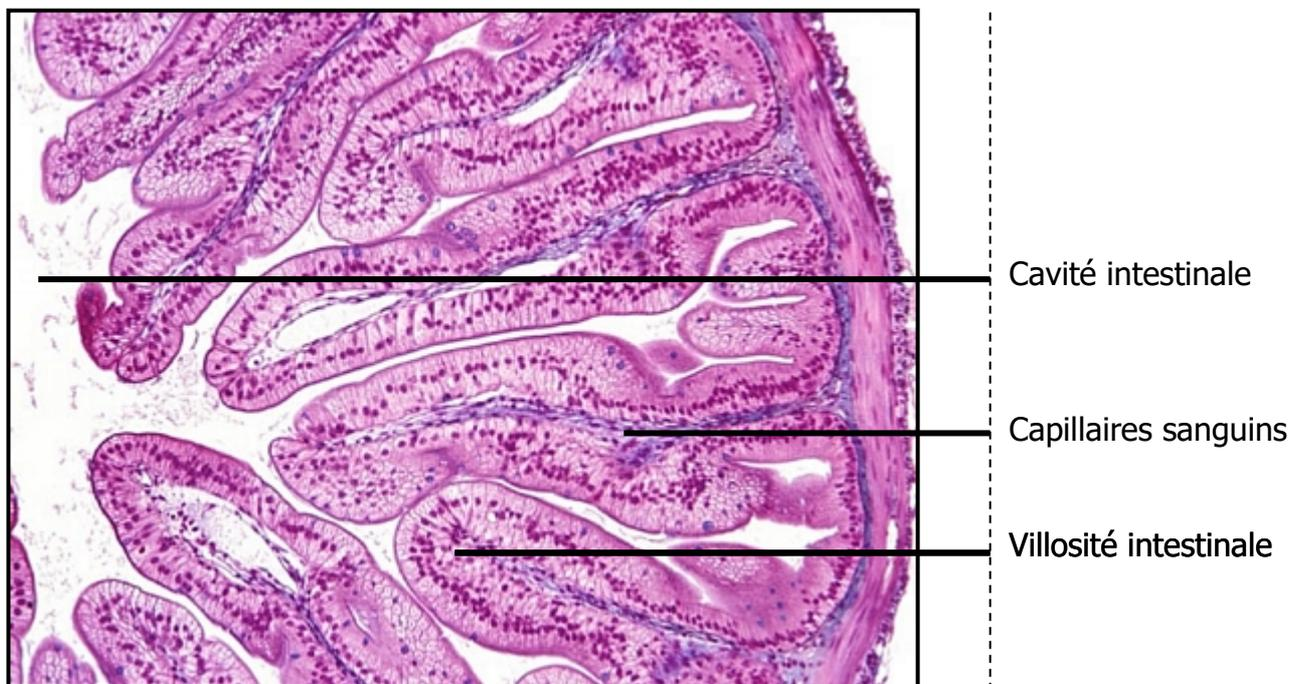

*Lame mince d'intestin grêle observée au moyen grossissement du microscope optique (x100)*